

JUAN JOSÉ CAMACHO ARRIOAGA
Una muestra comentada de fotografías [Medicina]



Foto 1.1. Medicina.

Juan José Camacho Arriaga



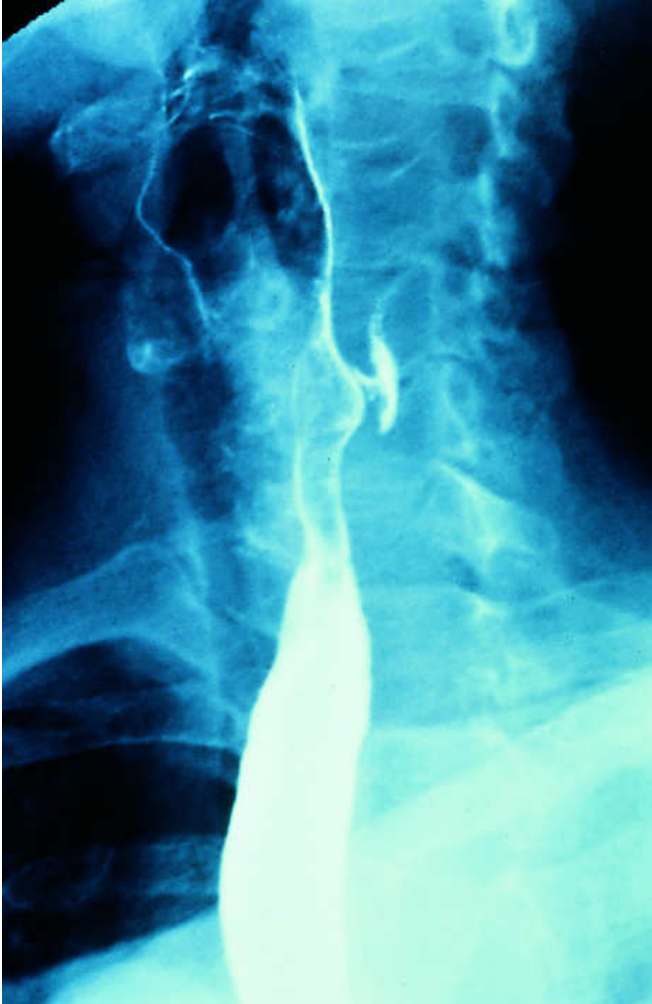

Foto 1.2. Medicina.

Juan José Camacho Arriaga

El fruto del *kiwi* es una baya ovoide carnosa, que prende de la planta mediante una espina córnea oculta en uno de sus casquetes polares (Foto 1.1.). El desconocimiento de su existencia y su accidental deglución puede dar lugar a graves lesiones, como la perforación esofágica. En la foto 1.2. vemos cómo el contraste radiográfico administrado para la realización del esofagograma se fuga por el orificio ocasionado por esa afilada punta córnea en una paciente que, desayunando ese delicioso fruto, notó un brusco dolor retroesternal.

J. J. Camacho Arriaga



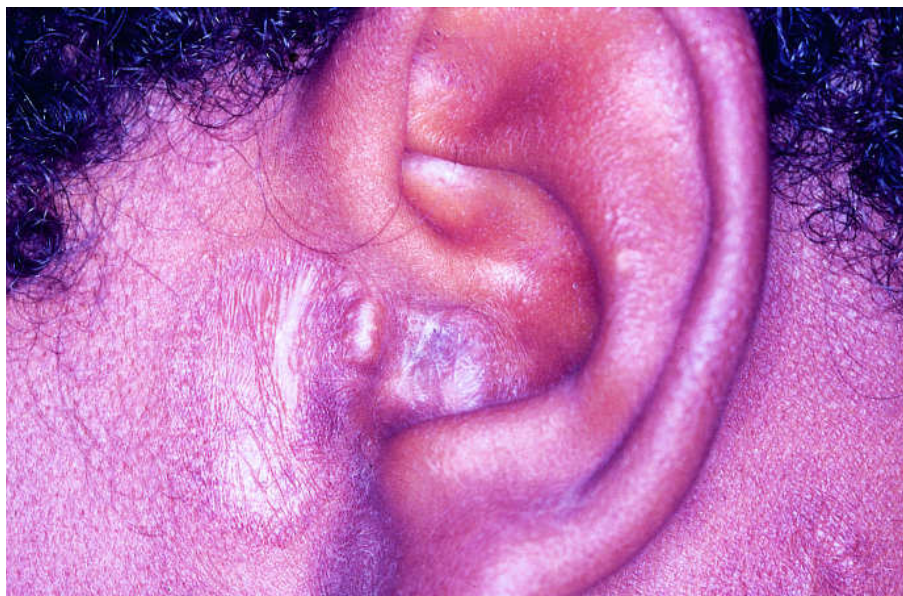

Foto 2.1. Medicina.

Juan José Camacho Arriaga



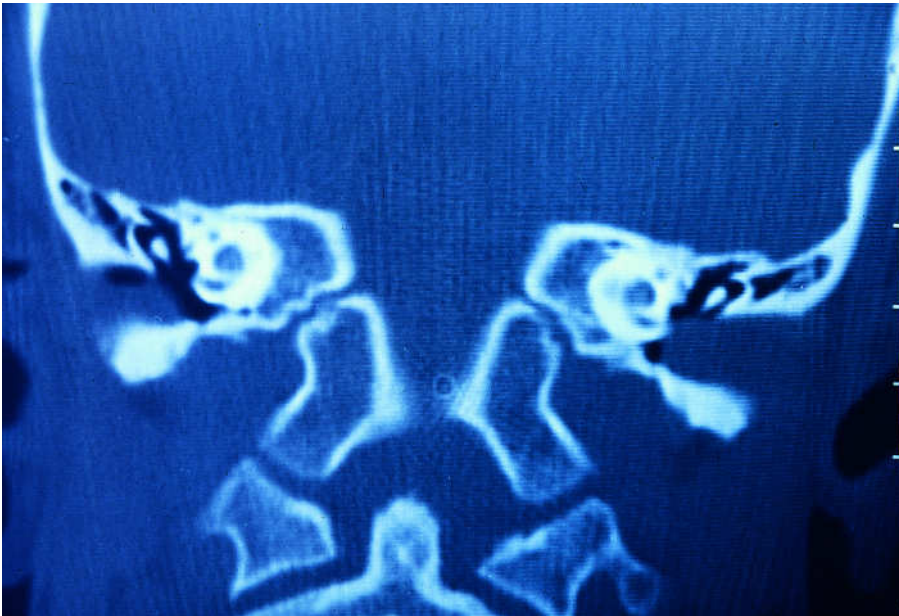

Foto 2.2. Medicina.

Juan José Camacho Arriaga

El término *estenosis* indica, en general, cualquier situación patológica que ocasiona una reducción del calibre de una parte de nuestra anatomía.

Uno de nuestros huéspedes saharauís de verano presentaba unas cicatrices alrededor de ambos pabellones auditivos y un cierre completo del CAE, conducto auditivo externo, cuya causa no pudimos determinar, aunque pensamos que se trataba de un procedimiento terapéutico desafortunado. Dadas la brevedad de su permanencia entre nosotros y su moderada sordera, no se propuso tratamiento.

En la fotografía 2.1. se aprecia la desaparición del orificio auditivo junto con otras cicatrices más difíciles de explicar, y en la fotografía 2.2. se advierte un escáner en el que se observa cómo los dos CAE están ocupados completamente por tejido.

J. J. Camacho Arriaga